

Nome: INVASORA BARBARA

Sexo: FEMEA

Raça: PSI

Idade: 05/10/2023

Pelagem: CASTANHA

Avaliação Endoscópica

Foi realizada a avaliação endoscópica, a qual avaliou a conformação do lúmen, o aspecto da mucosa, a relação entre as estruturas, posição e movimento tais como o palato mole e a epiglote, aparências das secreções, sendo que não foi encontrada nenhuma neuropatia laringeana ou alterações significativas.



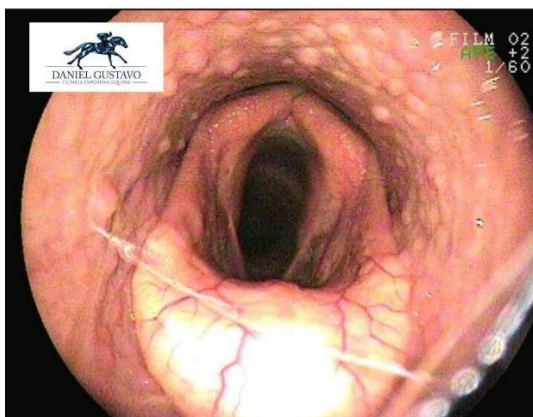

Daniel Gustavo Schaedler

Médico Veterinário CRMV-RS 15457

Agradeço sua confiança em meu trabalho. Qualquer informação ou dúvida, estou inteiramente a disposição.



daniel.gustavo85@hotmail.com



(55) 996729415